



Echocardiology

កាលបរិច្ឆេទ/Date : 18/03/2023 10:31

កូដ/PID : PTN109204

លេខកូដ/Code : ECH015440

ឈ្មោះ/Name : កែវ ចន្ទីបូជិត

អាយុ/Age : 70 ឆ្នាំ, 3 ខែ, 8 ថ្ងៃ

ភេទ/Gender : ស្រី

ទូរស័ព្ទ/Phone : 078589259

Specialist : ផ្នែកទូទៅ (OPD Consult)

ផ្នែក/Ward :

រោគវិនិច្ឆ័យ/Diagnosis : I10-Essential primary hypertension , E11-Diabetes 2 , I48-Atrial fibrillation and flutter

ស្នើដោយ/Prescripteur : វេជ្ជ. ឯកទេស លី សៅវិចិត្រ



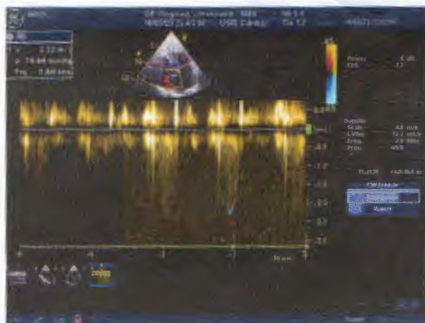

Result :

- Aorte initiale non dilatée (D=31mm).
- OG dilaté (D=41mm, SOG=20cm²), pas de contraste spontanée ni de thrombus visible dans l'auricule gauche sur l'ETT.
- VG non dilaté (DTDVG=45mm), mais hypertrophié (SIV=13mm).
- Pas de trouble cinétique segmentaire et globale de la paroi du VG.
- Bonne fonction systolique du VG ; FEVG=65%.
- Pression du remplissage du VG non élevée, Flux mitral type I, E/E' latérale=5.
- Pas de valvulopathie aortique significative.
- IM minime, Pas de RM
- Cavités droites non dilaté, Bonne fonction systolique du VD (TAPSE=25mm, S'=11cm/s).
- IT minime avec PAPS estimée à 24mmHg.
- VCI : non dilatée (D=11mm) et collapsus > 50% à l'inspiration profonde.
- Péricarde : Libre.
- Pas de shunt intracardiaque.

Conclusion :

- Cardiopathie Hypertensive à FEVG: 65%
- OG dilatée
- Pression de remplissage du VG non élevée.



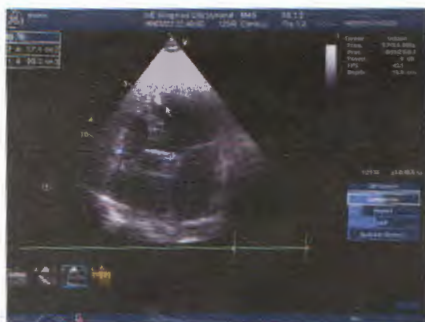

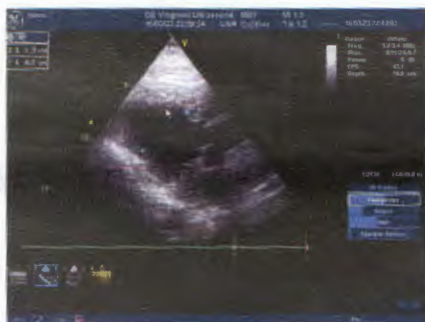

ថ្ងៃទី 18/03/2023 10:45

គ្រូពេទ្យព្យាបាល/DOCTOR

វេជ្ជ. លី សៅវិចិត្រ

ឯកទេសជំងឺចង្កេះ និងសរសៃឈាម

សូមភ្ជាប់លទ្ធផលពេលមកពិនិត្យលើកក្រោយ