

Name: SO SOKUNTHY

Sex: M, Age: 54

Tel: 016 962 838

Requested by: Dr. DUCH SOKHEN

COMPTE-RENDU DE L'ECHOGRAPHIE

INDICATION :

TECNHIQUE : Examen d'échographie abdomino-pelvienne.

RESULTAT :

- **Foie:** de taille normale, d'échostructure hyperéchogène hétérogène, de contours réguliers, sans lésion focalisée évidente.
- La veine porte est de calibre normale.
- Pas de dilatation des voies biliaires intra- ou extra-hépatiques.
- **Vésicule biliaire :** normotendue, paroi fine régulier et alithiasique.
- **Rate :** de taille normale, structure homogène.
- **Pancréas :** de taille et d'échostructure normale.
- **Reins :** de structure et de morphologie normal, absence de calculs, pas de dilatation des cavités excrétrices.
- **Vessie :** Paroi fine et régulière, alithiasique.
- **Prostate :** de taille de 26cc de volume et de structure normal.
- Absence d'adénopathie intra péritonéale évidente.
- Pas d'épaississement paroi gastro-intestinale apparente.
- Pas d'épanchement liquidien intra-péritonéal ou pleurale.

CONCLUSION : Stéatose hépatique modérée.

Reported by:



Dr. VOEURN SELA

Consultant Radiologist



📍 7J ផ្លូវលេខ 355 សង្កាត់ទួលសង្កែ ខណ្ឌឫស្សីកែវ (ផ្សារភ្លើងស្តុបកាំកូ)
☎ 096 86 567 86 📠 076 86 567 86 ✉ info@lhdiagnostic.com

Patient

Patient ID 20240509.165127.ID
 Patient Name SO SOKUNTHY 54Y M

Study

Date 2024/05/09
 Operator Dr. VOEURN SELA



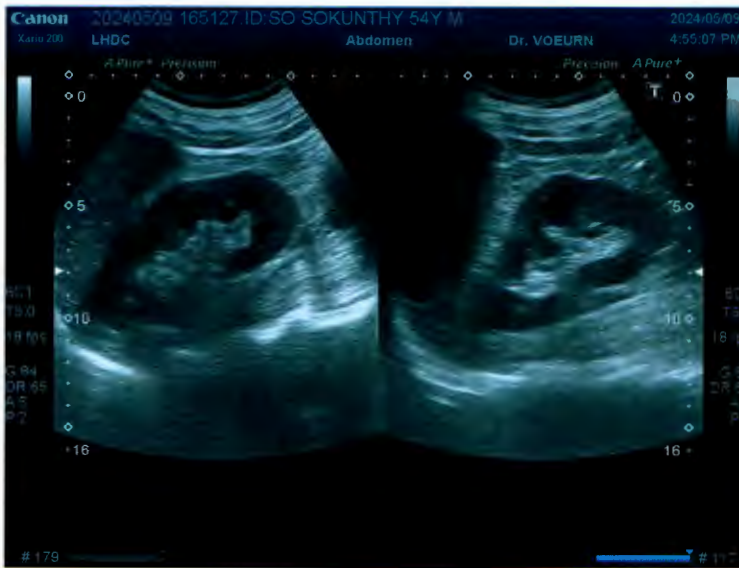

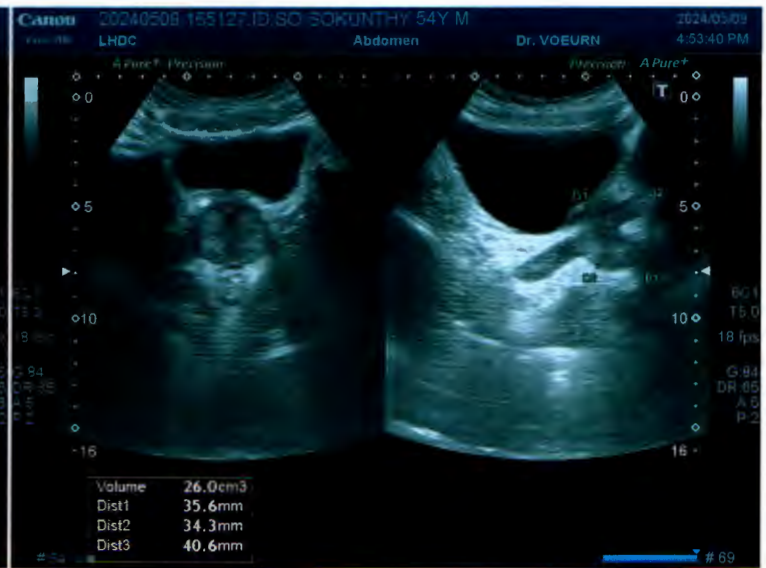

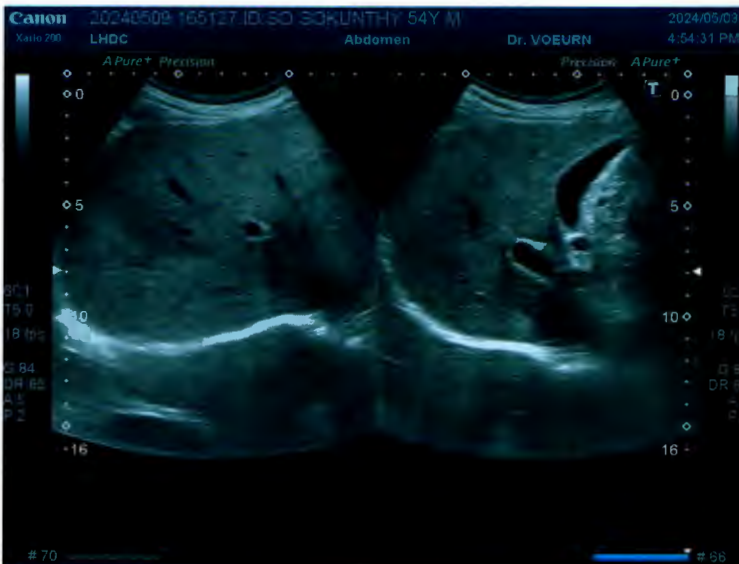

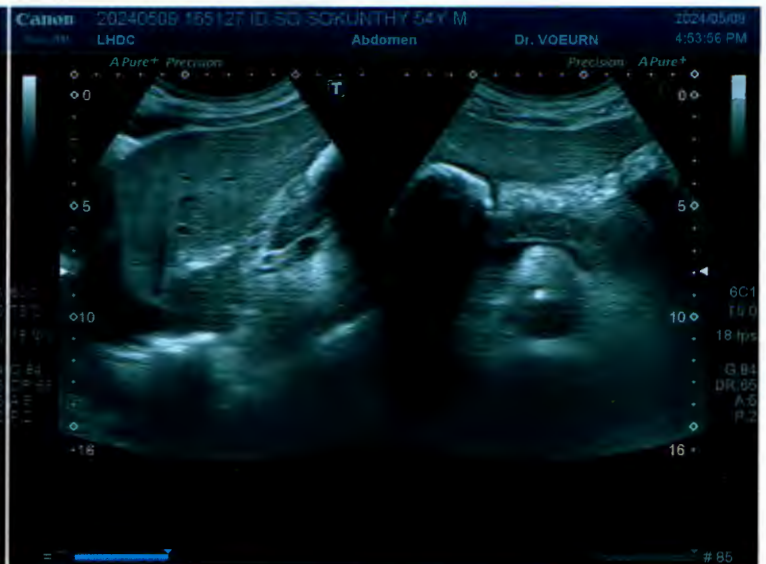

Patient

Patient ID 20240509.165127.ID
 Patient Name SO SOKUNTHY 54Y M

Study

Date 2024/05/09
 Operator Dr. VOEURN SELA

