



SAMPEO MEAS POLYCLINIC & MATERNITY

ជំនួយ និង ឱ្យបាន ជំនួយទៅ ជំនួយនៃនាម រោគស្ត្រ និង វះកាត់ទូទៅ

ដោយក្រុមសាស្ត្រាចារ្យវេជ្ជបណ្ឌិត ឯកទេស សង្គ្រាមប្រតិបត្តិការ

ប្រើប្រាស់ ឧបករណ៍ពេទ្យ បច្ចេកវិទ្យាទំនើបចុងក្រោយបង្អស់

- ផ្នែក វះកាត់ទូទៅ គោល Endoscopy
- ផ្នែក ព្យាបាល ជំងឺ ក្រួសប្រមាត់
- ផ្នែក ព្យាបាល ជំងឺ រោគសាស្ត្រទូទៅ
- ផ្នែក ព្យាបាល ជំងឺ ថ្លើម ក្រពះ ពោះវៀន
- មជ្ឈមណ្ឌល រោគវិនិច្ឆ័យរោគសាស្ត្រ

ឈ្មោះ/Name : ROTH SAVUTH រ៉ុត្ត សាវុធ

អាយុ/Age : 74 Y

ភេទ/Gender : Male

កាលបរិច្ឆេទ/Date : 02/05/2024 08:38

Patient ID : PT018547

លេខកូដ/Code : ECH024977

ស្នើរដោយ/Requested By: Pr. KOUCH Hach

ECHOGRAPHIE ABDOMINO-PELVIENNE - អេកូពណ៌ពោះទាំងមូល



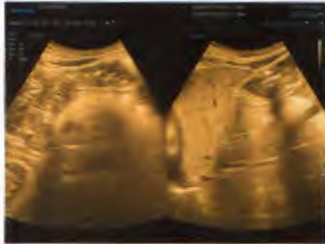

RESULTAT :

- **Foie** : de taille normale, aux contours réguliers, structure hyperéchogène et homogène. Pas de lésion focale visible. Tronc porte et des VSH sont perméables.
- **Vésicule biliaire** : normotendue, à paroi fine et régulier, contenu anéchogène.
- Voies biliaires intra et extra hépatiques ne sont pas dilatées.
- **Pancréas (céphalo-corporéal)** : de taille normale, pas de dilatation du canal de Wirsung.
- **Rein droit** : de taille normale. Bonne différenciation cortico-médullaire. Les cavités pyélocalicielles ne sont pas dilatées. Pas de calcul visible. UN kyste cortical de 27 x 23mm.
- **Rein gauche** : de taille normale. Bonne différenciation cortico-médullaire. Les cavités pyélocalicielles ne sont pas dilatées. Pas de calcul ni de kyste visible.
- **Rate** : de taille normale avec échostructure homogène.
- **Vessie** : en semi-réplétion, à paroi fine, de contenu anéchogène.
- **Prostate** : de taille augmentée de 42cc de volume et échostructure homogène.
- **Cul de sac de Douglas** : libre.



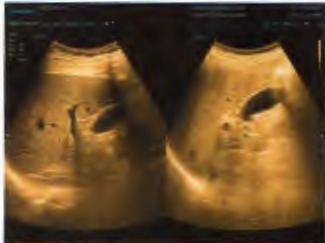

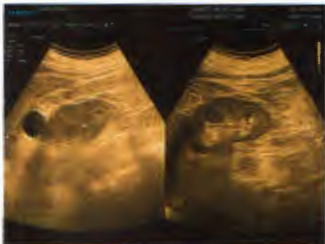

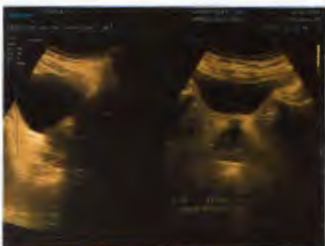

CONCLUSION :

- Hypertrophie prostatique (42cc de volume).
- Kyste simple du rein droit.
- Stéatose hépatique modérée.

Imagery QR Code



ថ្ងៃទី 02/05/2024 08:59

Signature of Dr. NGOR Ngakpa

Dr. NGOR Ngakpa, Radiologue



អាសយដ្ឋាន : អាគារ លេខ 134 ផ្លូវ 143 សង្កាត់បឹងកេងកង 3 ខណ្ឌបឹងកេងកង រាជធានីភ្នំពេញ



ទូរស័ព្ទទំនាក់ទំនង : 012 825 066 / 081 825 066 / 097 333 0266

